

# Befundbogen

## Röntgenuntersuchung auf ED und sekundäre Arthrose

Besitzer/Eigentümer: J. Mervel Tel.: 0627177199 Fax: -  
 Straße: Sint Josephstraat 95 PLZ / Wohnort: Dongen Mitgliedsnr.: 1173  
 Rasse: Alt Deutsche Schäferhund ZB-Nr.: FGH 2015015  
 Name des Hundes: Bovary Orage Denairien Oublié  Rüde  Hündin  
 Wurfstag: 24-5-2015 Tätow.-Nr.: \_\_\_\_\_ Transponder-Nr.: 528210004299453

Die Identität des Hundes wurde überprüft, eine Fotokopie des Abstammungsnachweises wurde vorgelegt und wird der zuständigen Erfassungsstelle zugeleitet.

PLZ / Ort: Dongen Datum: 9-6-2017 J. Mervel  
 Unterschrift des Eigentümers



### Untersuchungsergebnis

Für die Untersuchung des Processus anconeus wird der Schallkopf nach kaudal auf das stark gebeugte Gelenk umgesetzt. Die Schallebene verläuft parallel zum Humerus. Auf dieser Weise wird ein kaudo - distaler Einblick - in das Gelenk erzielt.



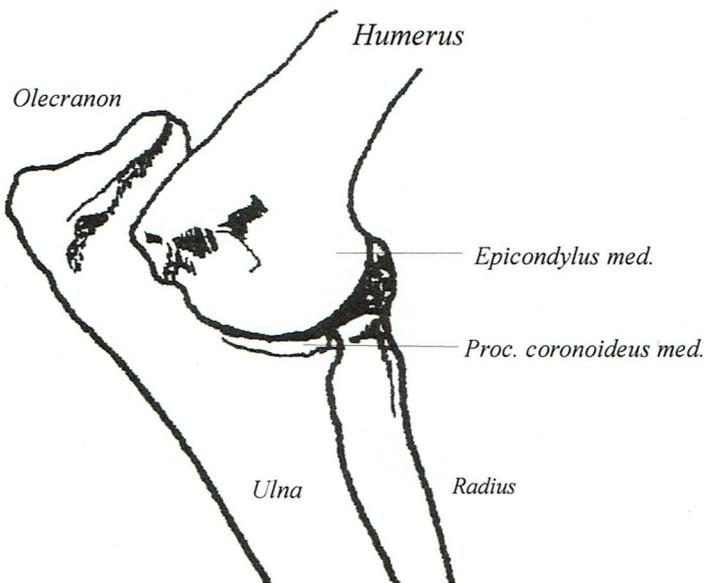

Der untersuchte Hund wurde ausreichend nakotisiert.

	Ellenbogen	
	rechts	links
normal	<input checked="" type="checkbox"/>	<input checked="" type="checkbox"/>
Grenzfall	<input type="checkbox"/>	<input type="checkbox"/>
Grad 1	<input type="checkbox"/>	<input type="checkbox"/>
Grad 2	<input type="checkbox"/>	<input type="checkbox"/>
Grad 3	<input type="checkbox"/>	<input type="checkbox"/>

Besondere Bemerkungen: \_\_\_\_\_

**Hokkerup Dyrekliniek**

Sanderveen 14, Hokkerup

DK - 6340 Krusa

Tel 7460 8525 Fax 7460 8524

Praksis 2827

**dierenkliniek  
"den heuvel"**

Oirschotseweg 113a 5684 NH Best  
Tel. 0499-374205

Der unterzeichnende Tierarzt versichert und bestätigt, dass er über die erforderliche instrumentale Ausrüstung sowie über das spezielle Fachwissen zur Beurteilung verfügt.

25/6-17

Datum / Unterschrift / Stempel

Ausfertigung (weiß) IHR e.V.  
 Ausfertigung (gelb) Eigentümer/Besitzer  
 Ausfertigung (rosa) Auswertungsstelle