Befundbogen

Röntgenuntersuchung auf ED und sekundäre Arthrose

Besitzer/Eigentümer: Jacky Mervel Tel.: +31627177199 Fax: -
 Straße: St. Josephstraat 95 PLZ / Wohnort 5104 EB Dongen Mitgliedsnr.: 1173
 Rasse: Altdutsche Schäferhund ZB-Nr.: IHR 217654
 Name des Hundes: Je n'ai rien oublié Farah Chique Rüde Hündin
 Wurfstag: 29-9-2017 Tätow.-Nr.: - Transponder-Nr.: 528210604730545

Die Identität des Hundes wurde überprüft, eine Fotokopie des Abstammungsnachweises wurde vorgelegt und wird der zuständigen Erfassungsstelle zugeleitet.

PLZ / Ort: Dongen Datum: 27-11-2019   Unterschrift des Eigentümers



Internet, www.ihr-ncv.de

Untersuchungsergebnis

~~Für die Untersuchung des Processus anconeus wird der Schallkopf nach-
 kaudal auf das stark gebeugte Gelenk umgesetzt. Die Schallebene verläuft-
 parallel zum Humerus. Auf dieser Weise wird ein kaudo-distaler Einblick-
 in das Gelenk erzielt.~~



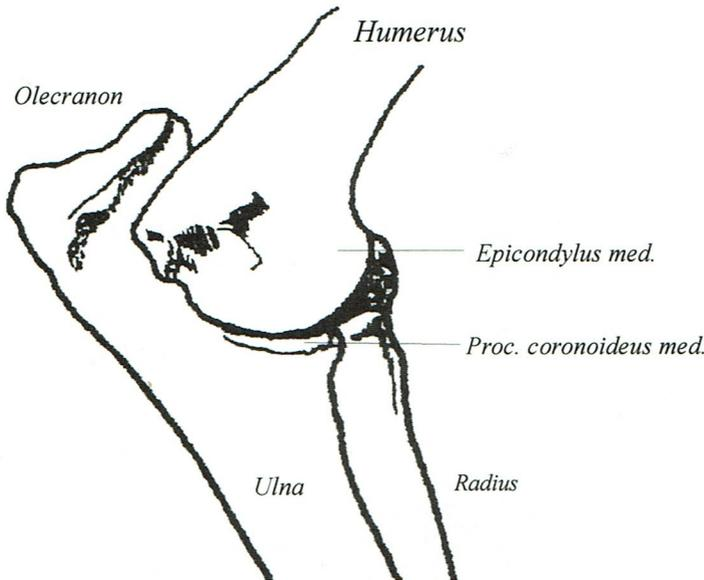

Der untersuchte Hund wurde ausreichend nakotisiert.

	Ellenbogen	
	rechts	links
normal	<input checked="" type="checkbox"/>	<input checked="" type="checkbox"/>
Grenzfall	<input type="checkbox"/>	<input type="checkbox"/>
Grad 1	<input type="checkbox"/>	<input type="checkbox"/>
Grad 2	<input type="checkbox"/>	<input type="checkbox"/>
Grad 3	<input type="checkbox"/>	<input type="checkbox"/>

Besondere Bemerkungen:

20.12.19

Hokkerup Dyrekliniek
 Sendervejen 14, Hokkerup
 DK - 6340 Kruså
 tlf. 7460 8525 Fax 7460 8524
 Praksis 2827

IHR e.V.
 Ausfertigung (weiß)
 Ausfertigung (gelb)
 Ausfertigung (rosa)
 Eigentümer/Besitzer
 Auswertungsstelle

Der unterzeichnende Tierarzt versichert und bestätigt, dass er über die erforderliche instrumentale Ausrüstung sowie über das spezielle Fachwissen zur Beurteilung verfügt.

4-12-2019

Datum / Unterschrift / Stempel

dierenkliniek "den heuvel"
 Oirschotseweg 113a 5684 NH Best
 Tel. 0499-374205

R.A.J. SMITS